第五章 生殖系统

第一节 男性生殖器



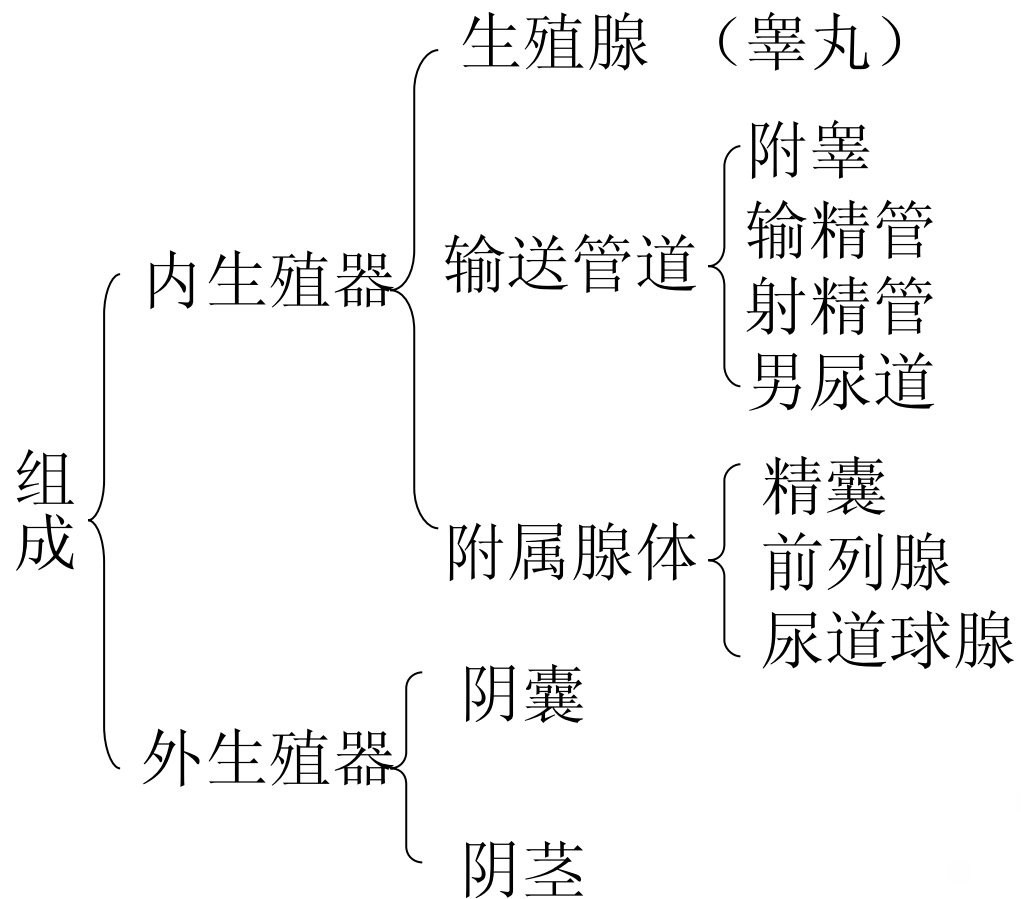

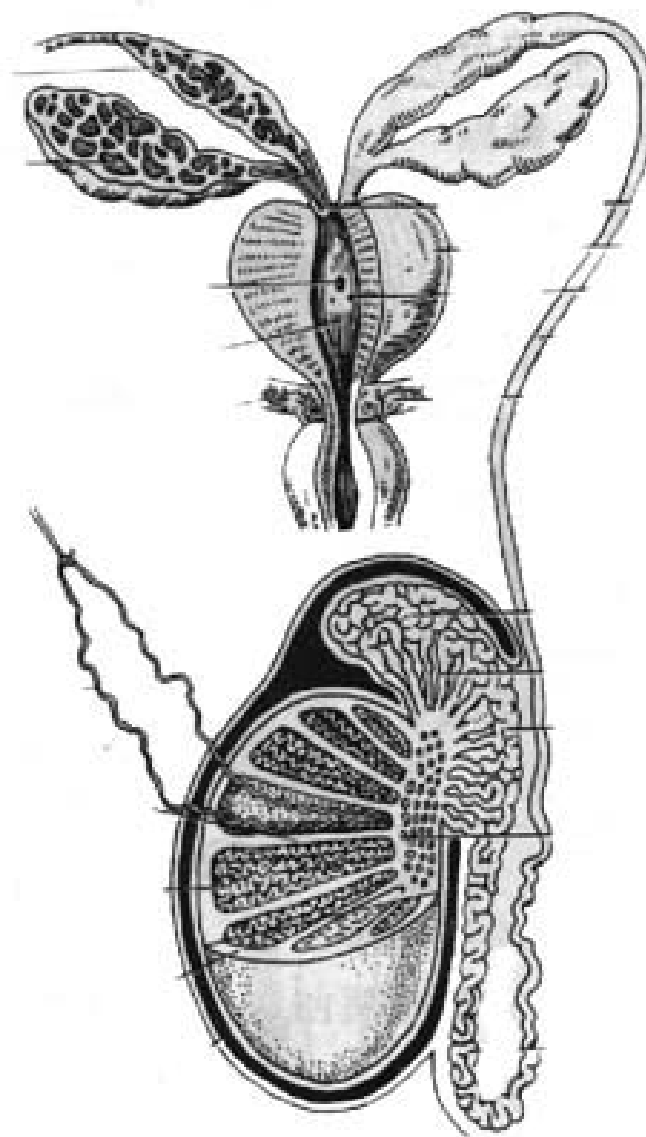

一、男性内生殖器

一、睾丸

(一) 形态

(二) 结构

白膜：睾丸表面的一层
坚厚的纤维膜。

睾丸纵隔：
睾丸后缘白膜增厚，
凸入睾丸内形成。

二、附睾

附睾头
附睾体
附睾尾

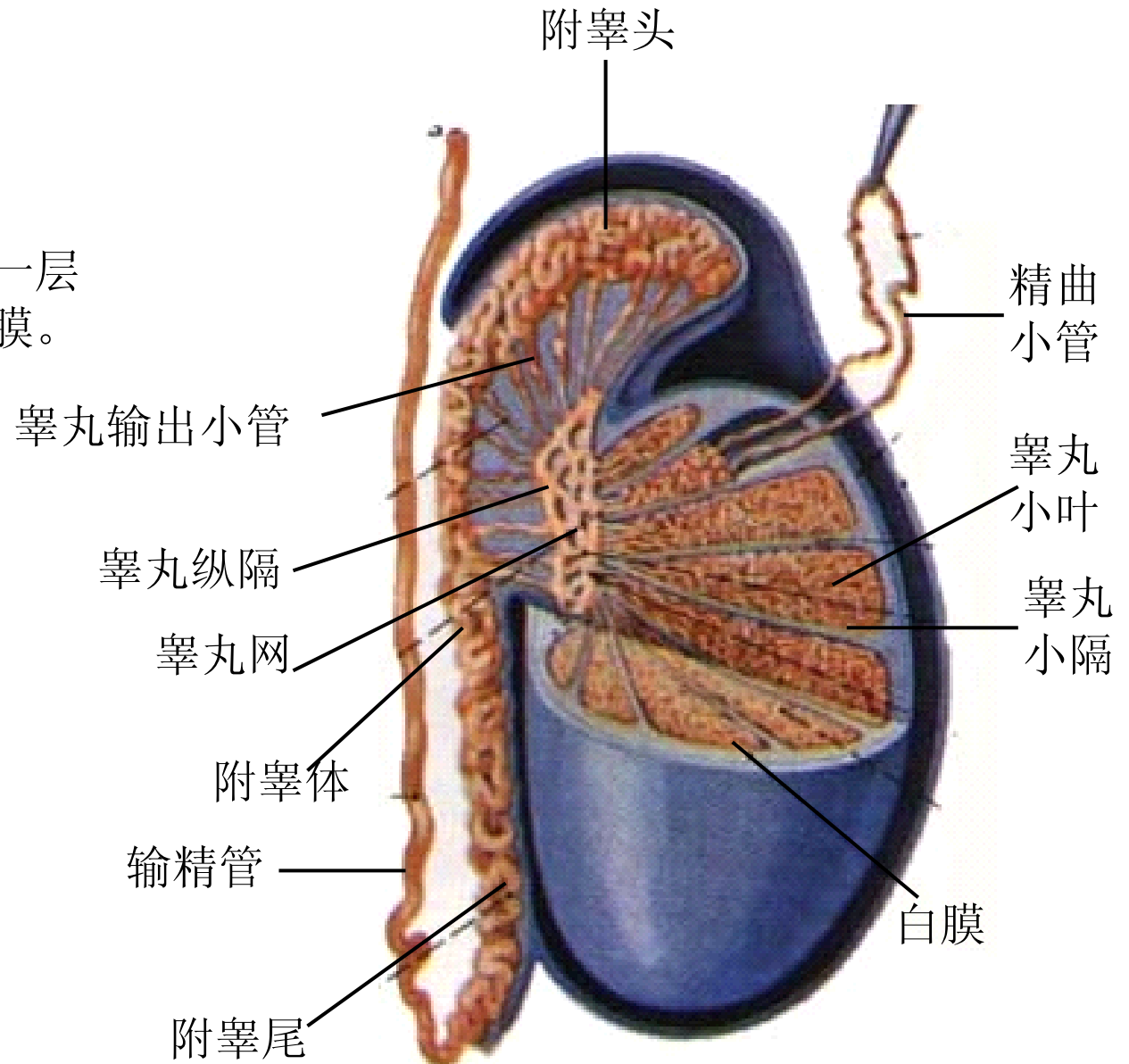

三、输精管和射精管

输精管可分为四部 { 睾丸部
皮下精索部
腹股沟管部
盆部

输精管壶腹

射精管

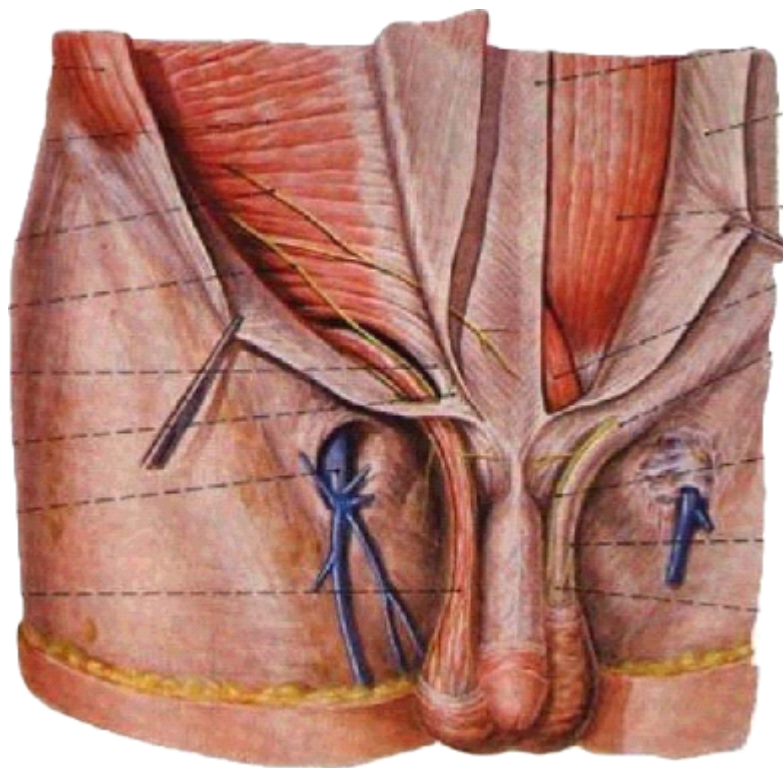

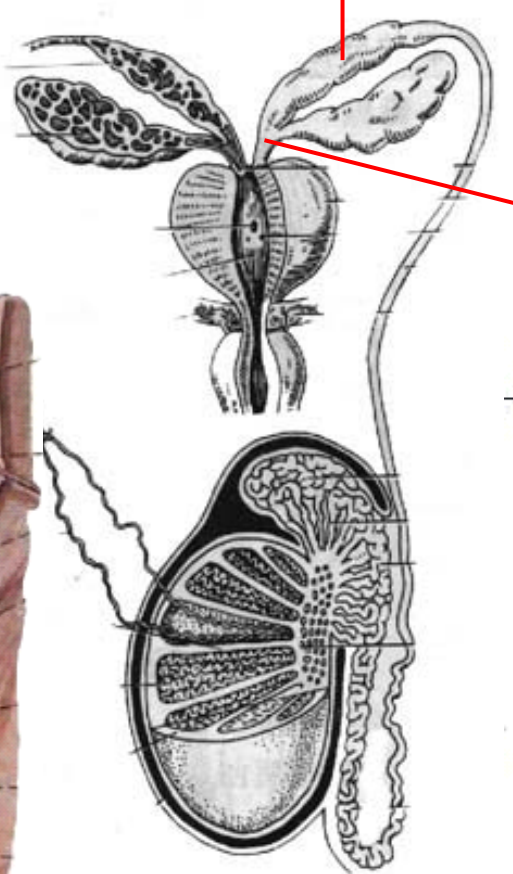

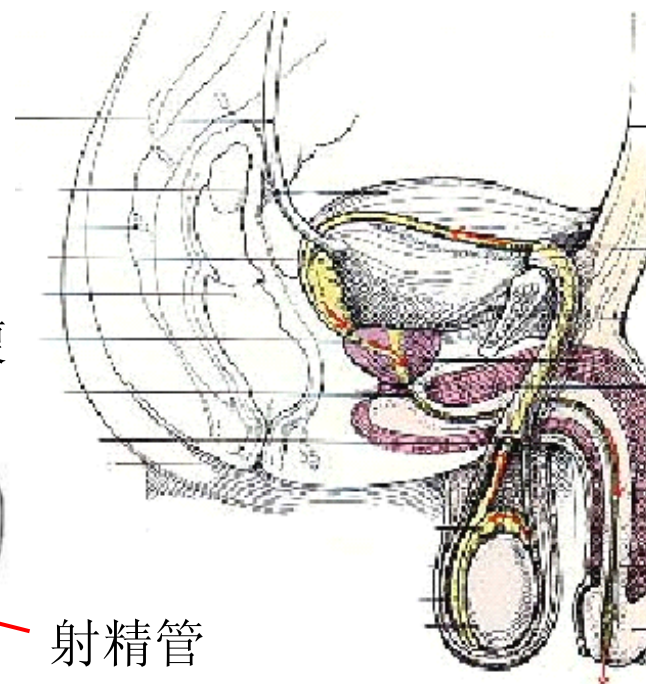

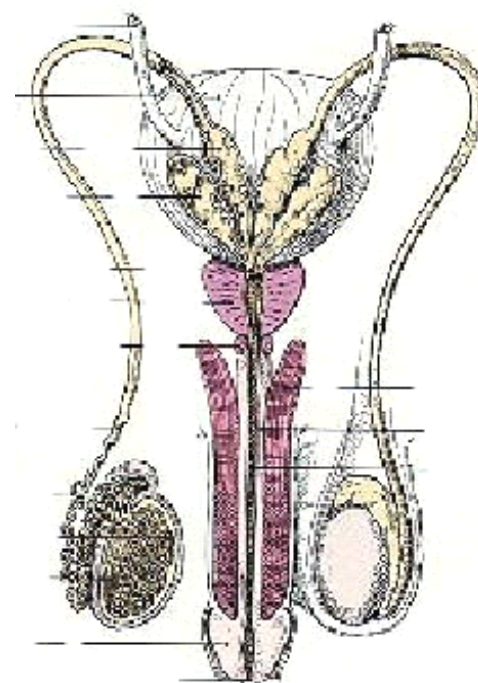

精索 是一对柔软的圆索状结构，由腹股沟管腹环，经腹股沟管，延至睾丸上端。精索的主要内容是输精管、睾丸动脉和蔓状静脉丛，此外还有输精管动、静脉，神经丛、淋巴管和腹膜鞘突的残余等。自皮下环以下，精索表面包有三层被膜，从内向外为精索内筋膜、提睾肌、和精索外筋膜。



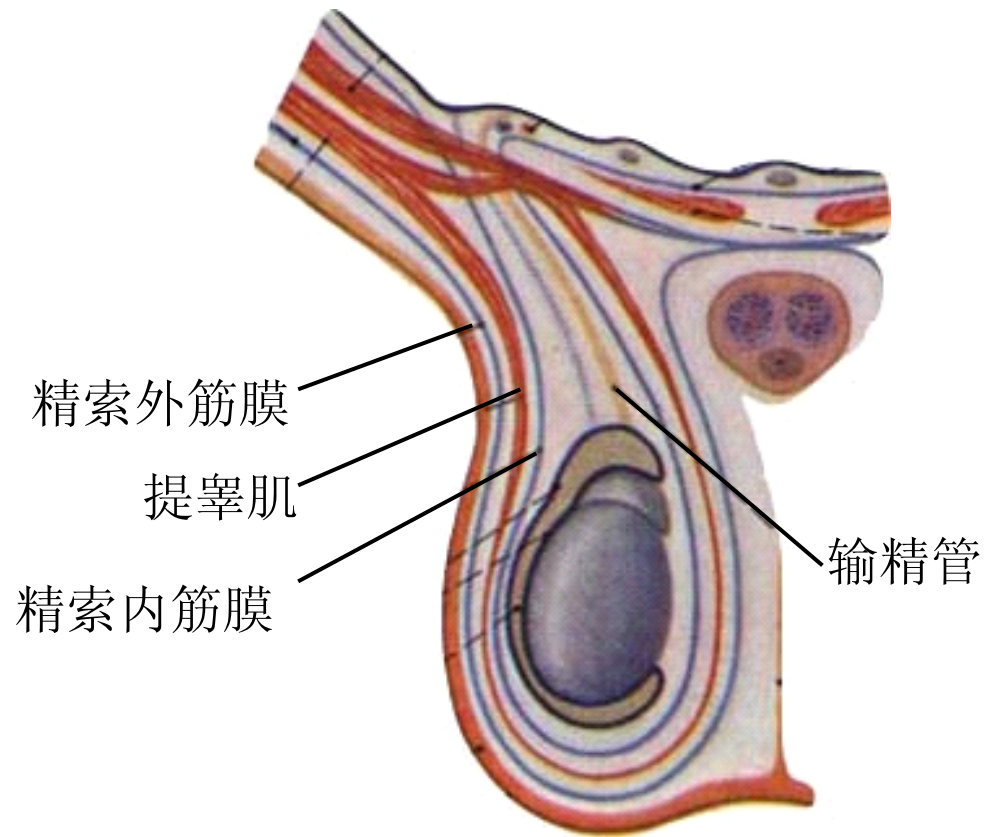

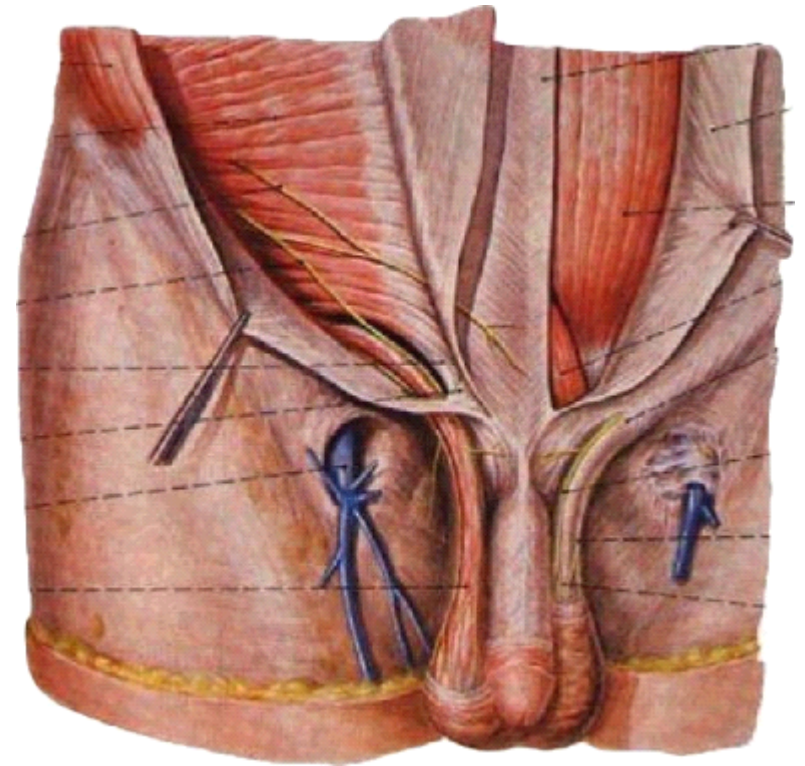

四、精囊

位置：位于膀胱底的后方，输精管壶腹的外侧



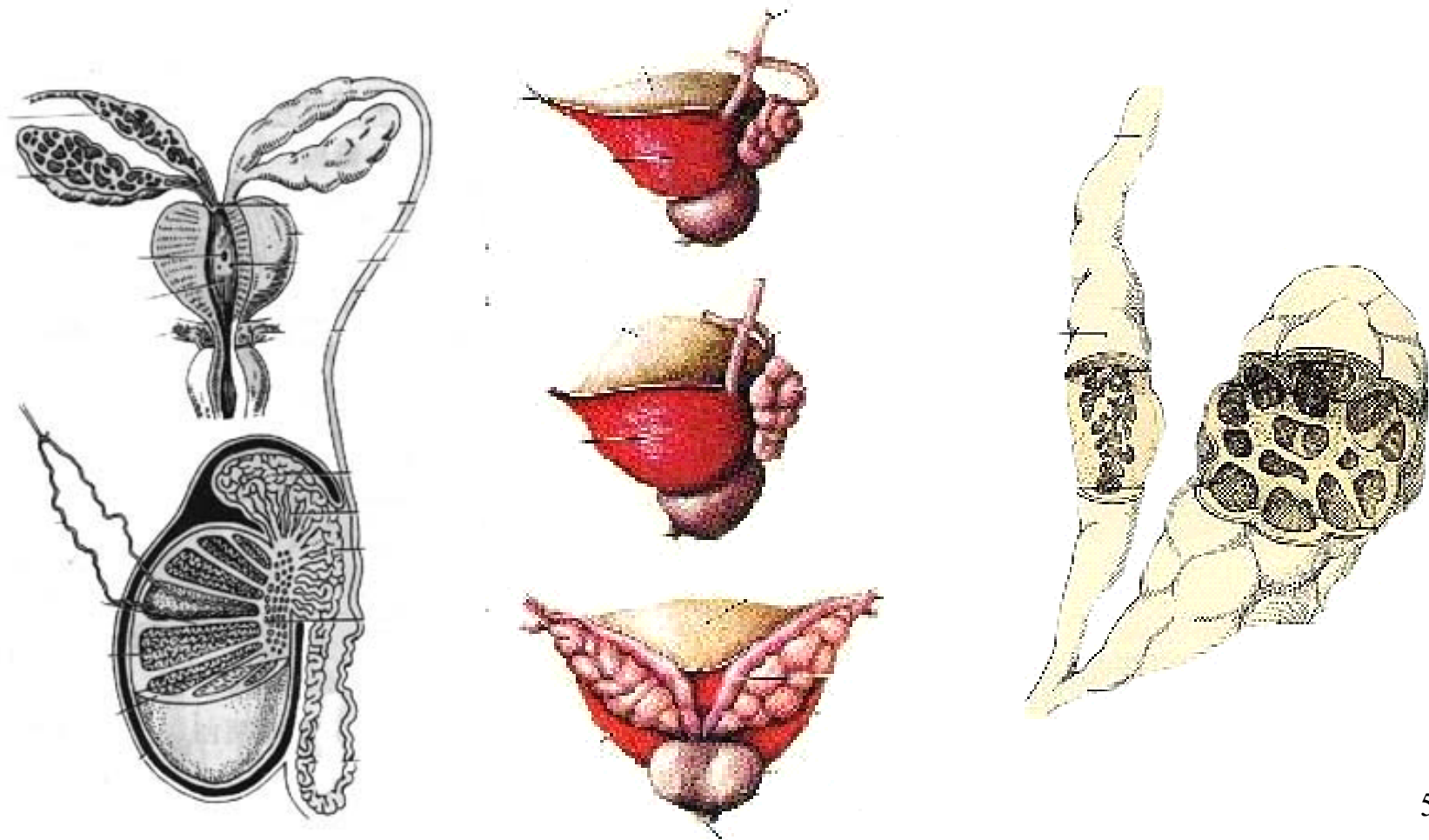

五、前列腺

(一) 形态

(二) 位置

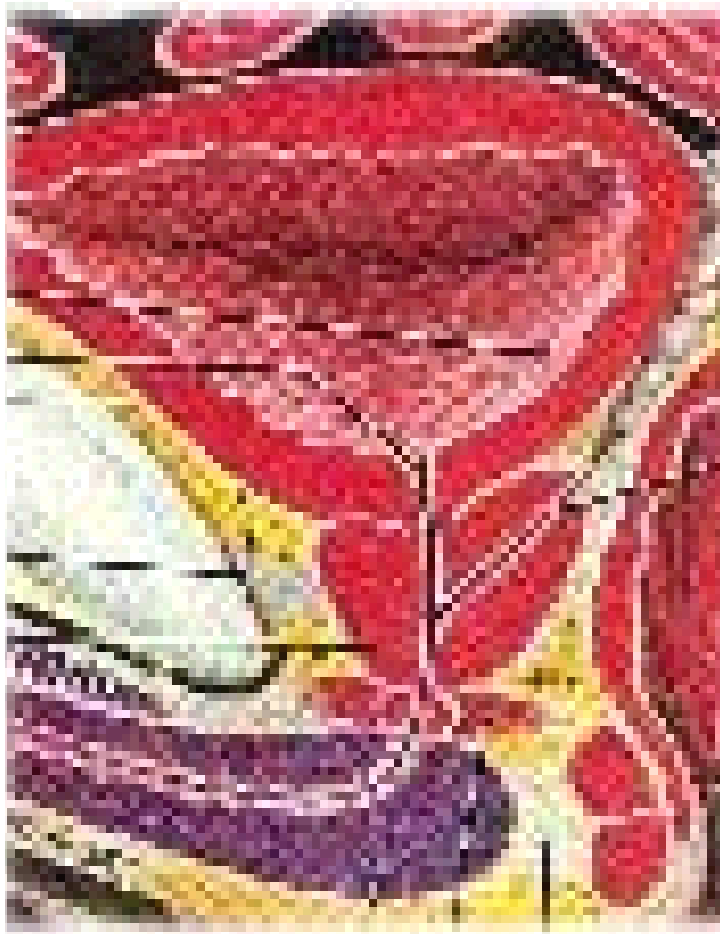

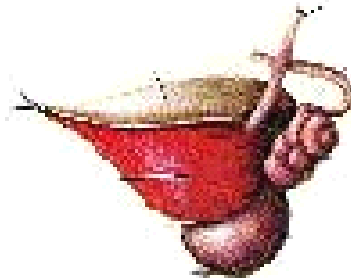

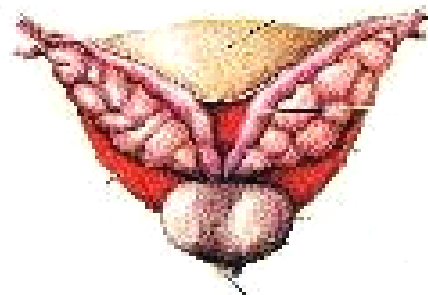

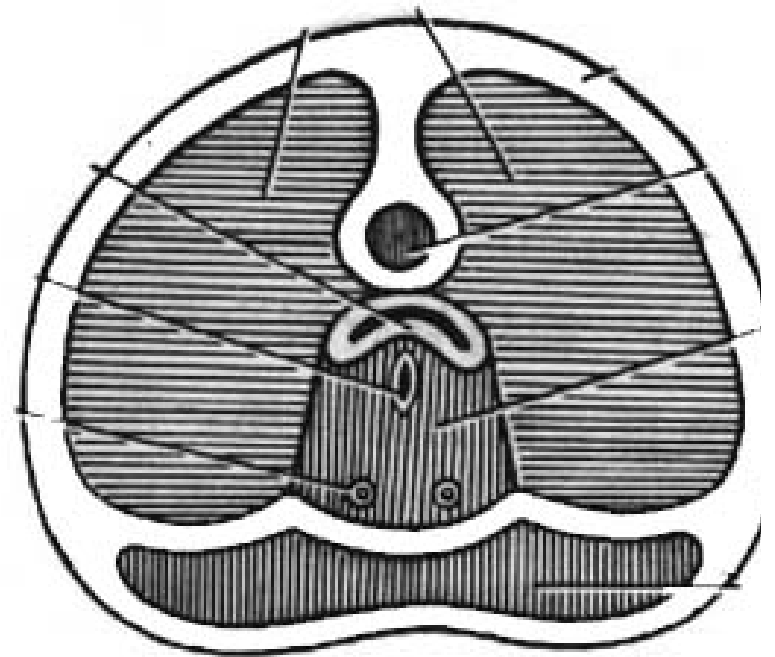

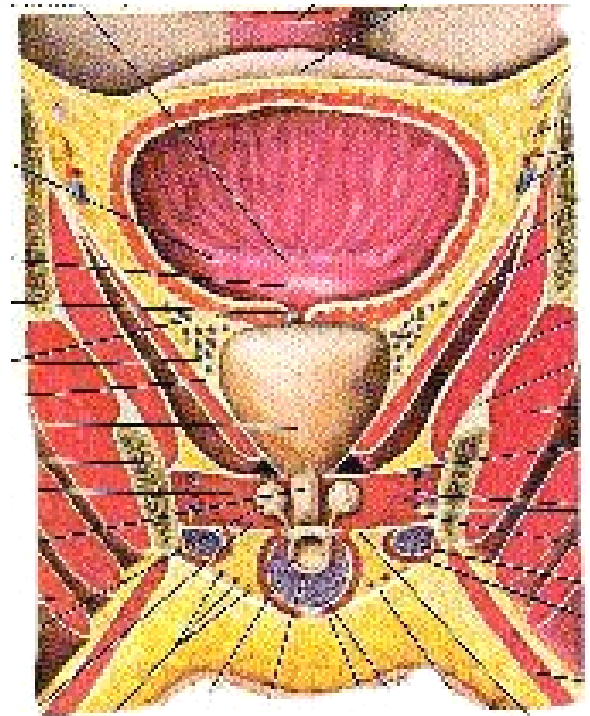

六、尿道球腺



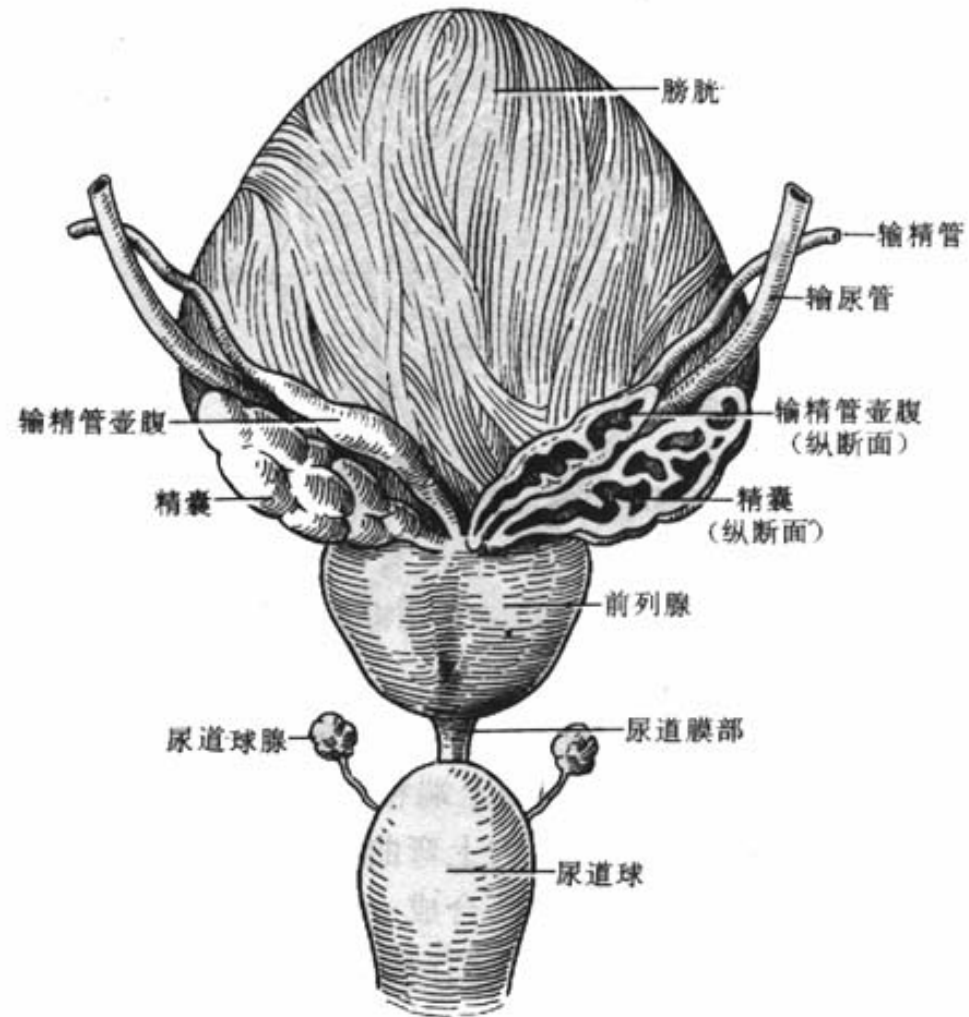

第二节 外生殖器

一、阴囊



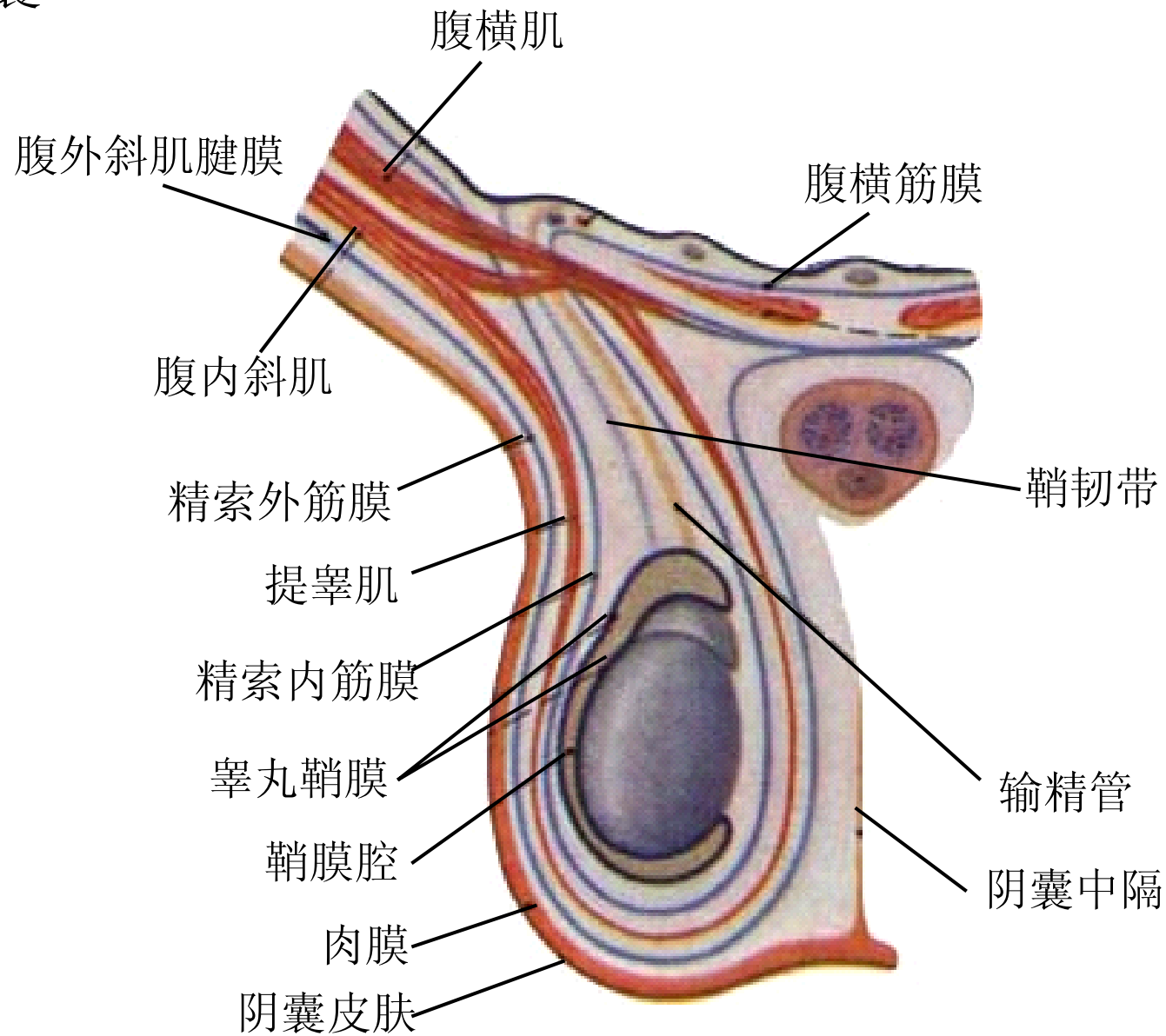

二、阴茎

阴茎可分为头、体和根三部分，头的尖端有尿道外口。

阴茎主要由两个阴茎海绵体和
一个尿道海绵体组成，外面包
以筋膜和皮肤。

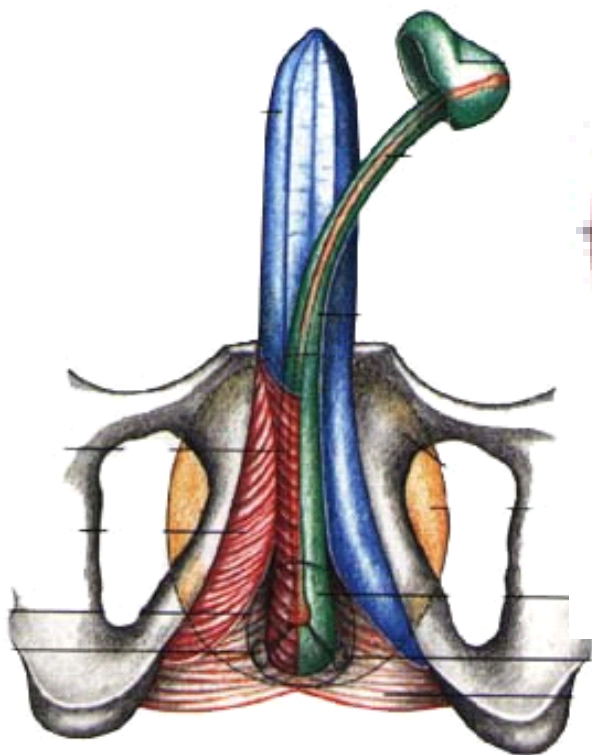

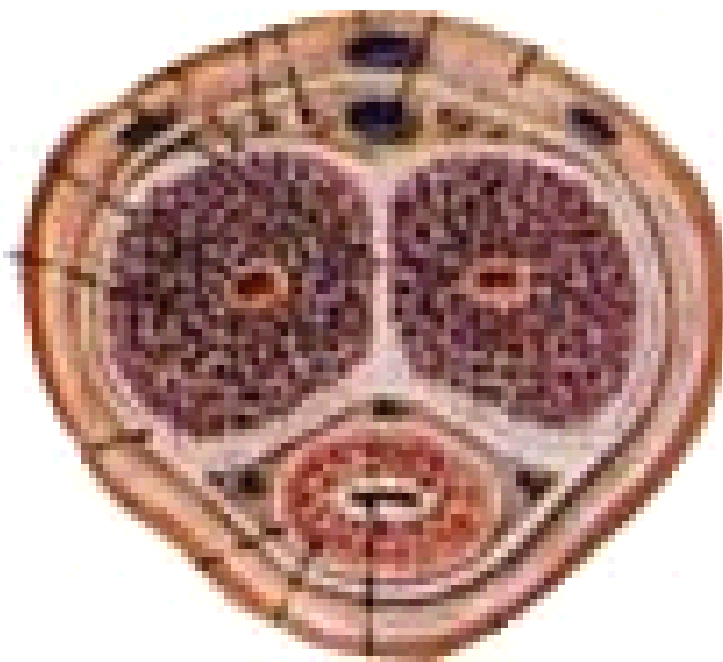

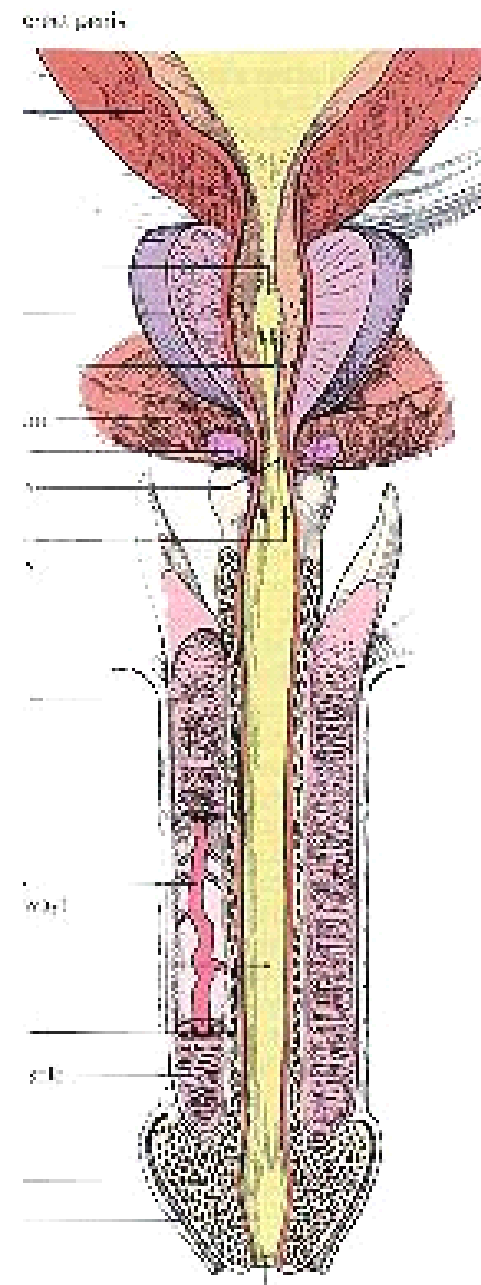

第三节 男性尿道

分部 { 前列腺部 有射精管口 } 后尿道
膜部
海绵体部 尿道腺、尿道舟状窝 — 前尿道

三个狭窄：尿道内口、膜部、尿道外口

两个弯曲：耻骨下弯、耻骨前弯



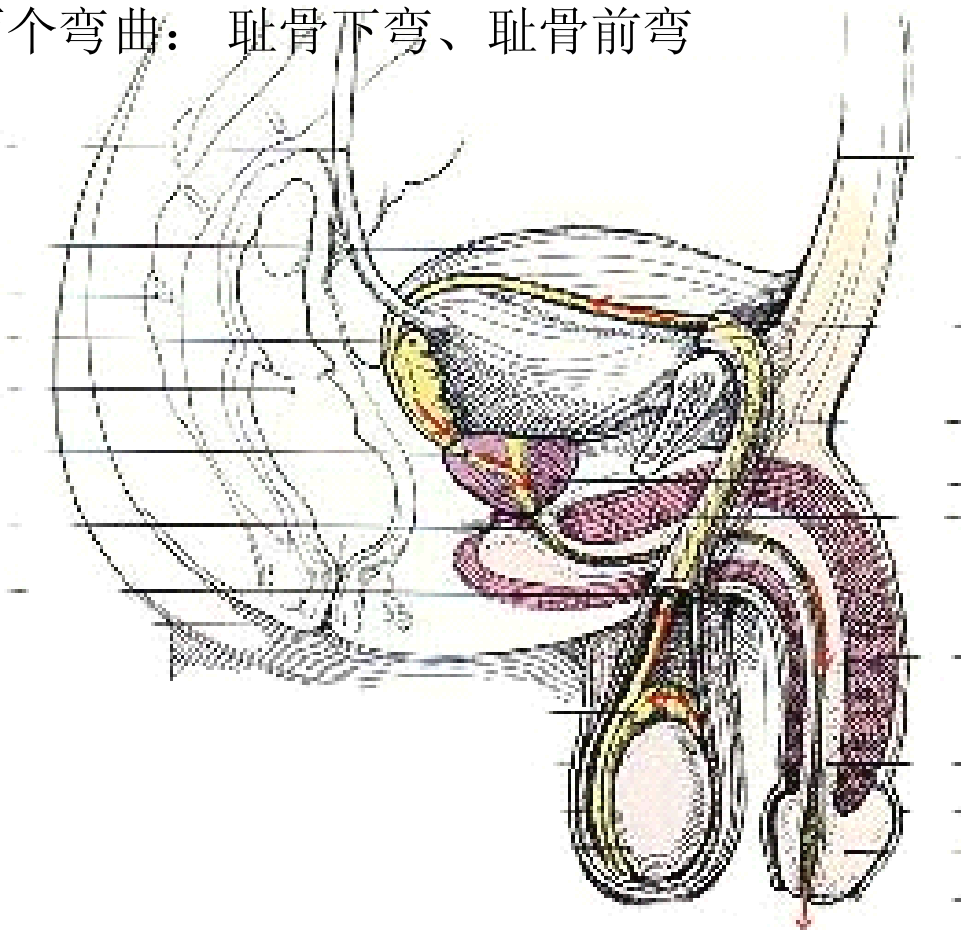

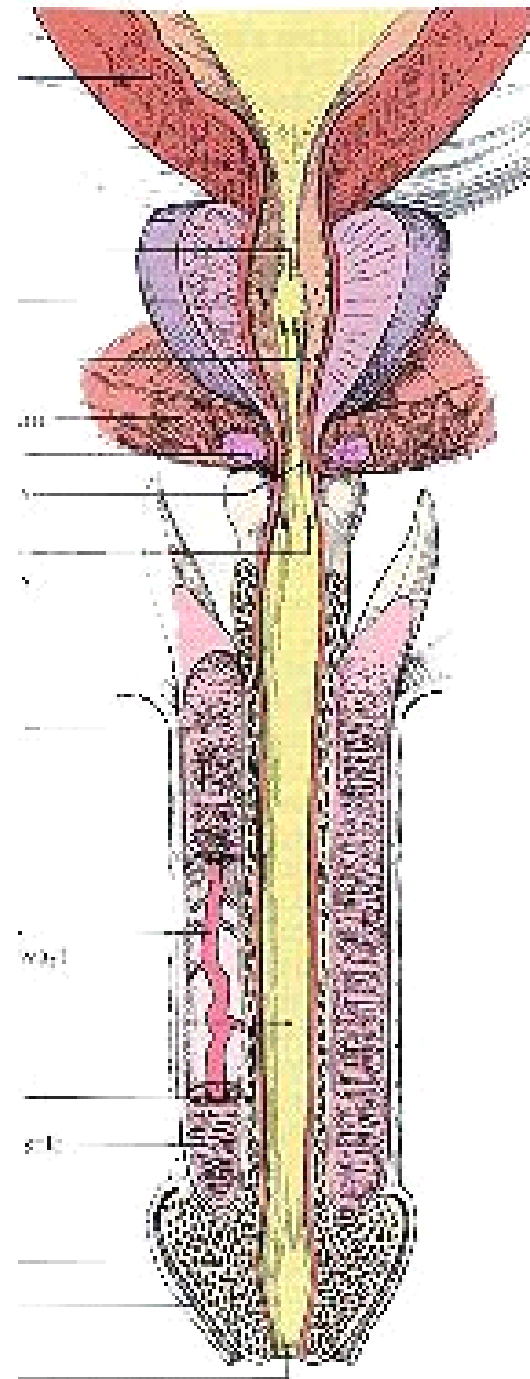

第六章

女性生殖系统

组成

内生殖器

生殖腺（卵巢）

一、输送管道（输卵管、子宫、阴道）

外生殖器



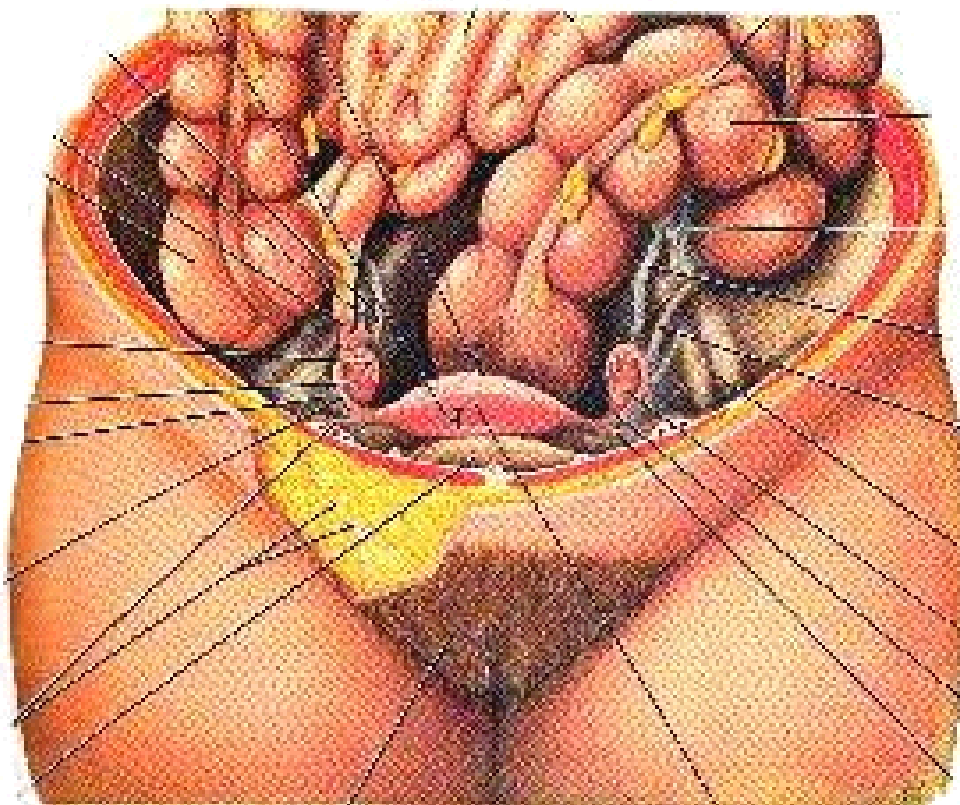

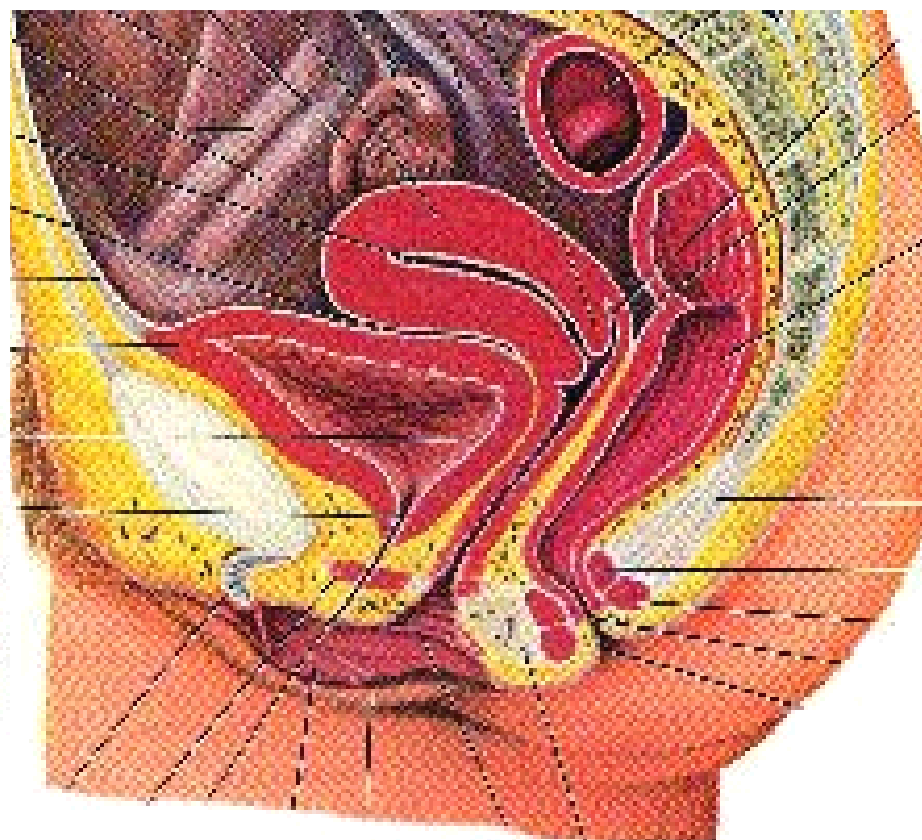

第一节 内生殖器

一、卵巢

- 外侧面
- 内侧面
- 上端（输卵管端）
- 下端（子宫端）
- 前缘（卵巢系膜缘）
- 后缘（独立缘）

固定卵巢的韧带：

卵巢悬韧带和
卵巢固有韧带



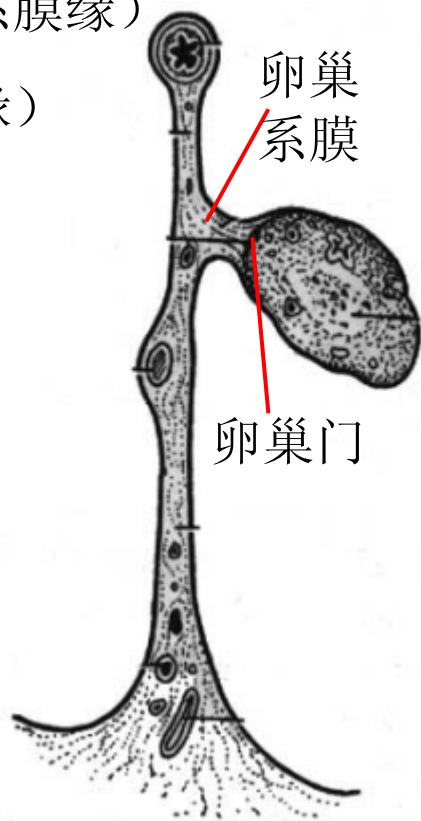

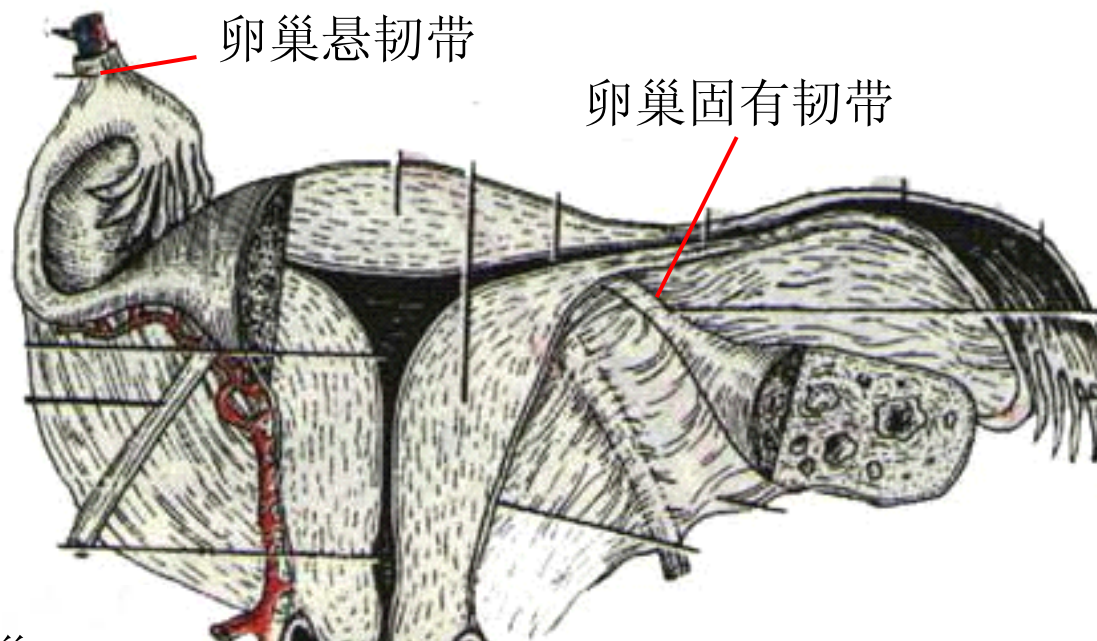

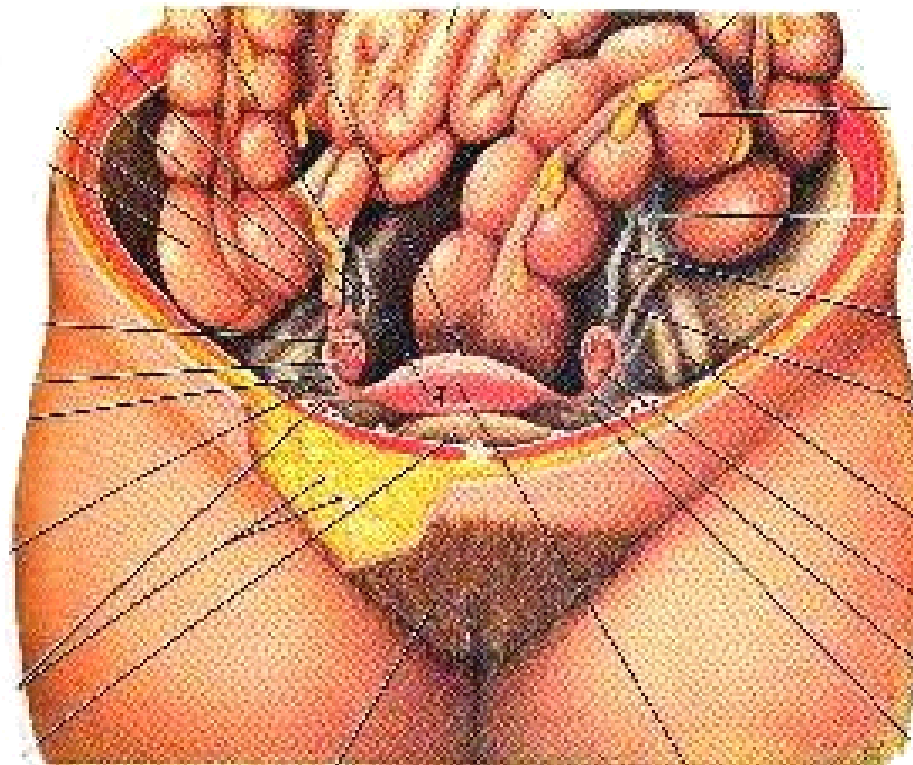

(二) 输卵管

输卵管是输送卵子的管道，连于子宫底的两侧，由内向外分四部：

输卵管子宫部 直径最细

输卵管峡 短而狭窄，壁厚，输卵管结扎术常在此进行

输卵管壶腹 粗而长，壁薄，管腔大，是受精的部位

输卵管漏斗 输卵管腹腔口、输卵管伞、卵巢伞

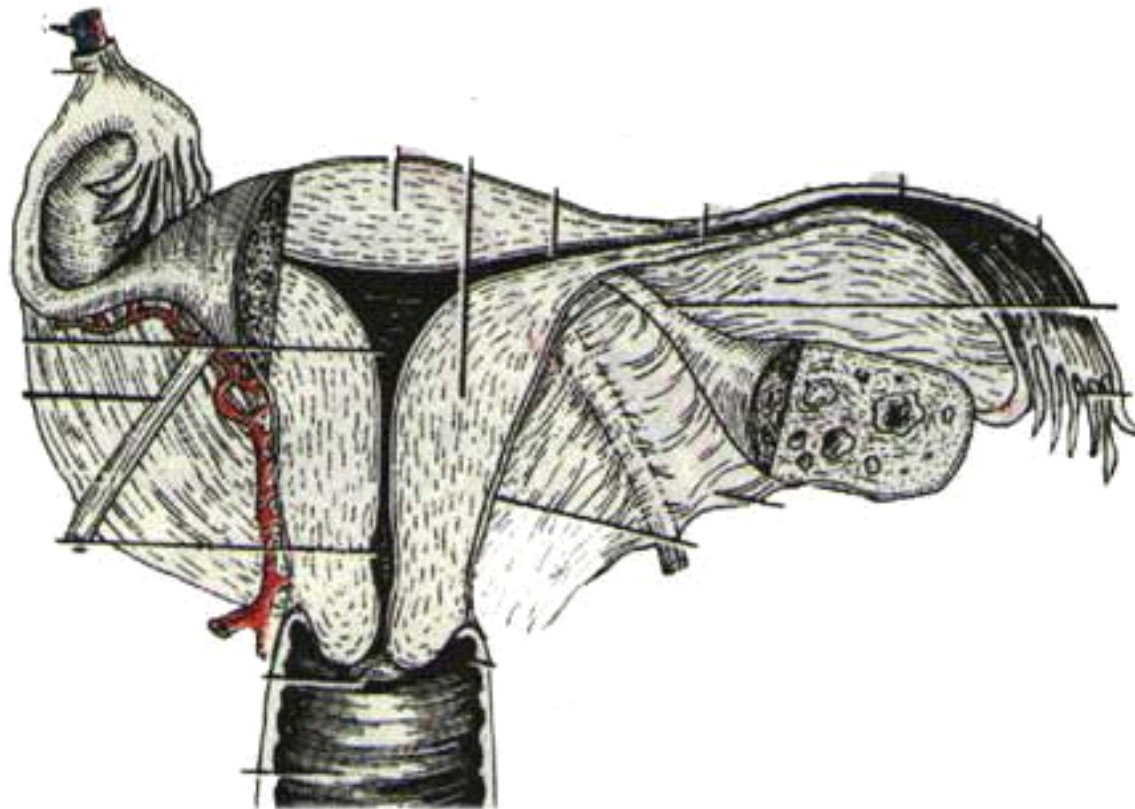

(三) 子宫

1、子宫形态



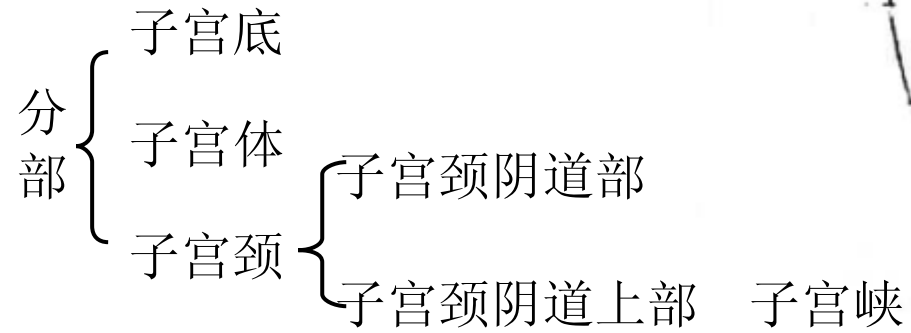

2、位置



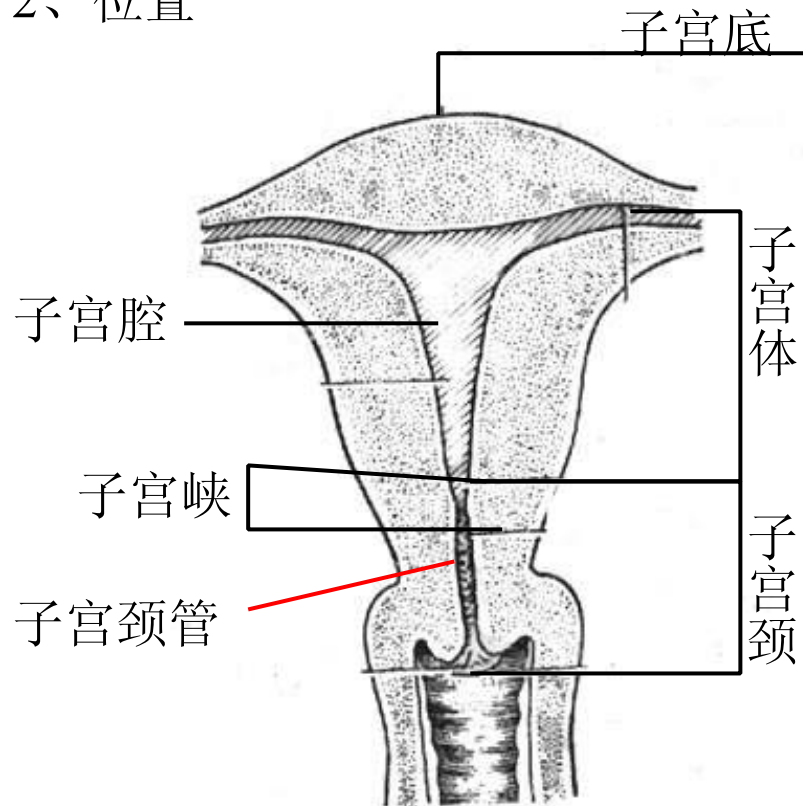

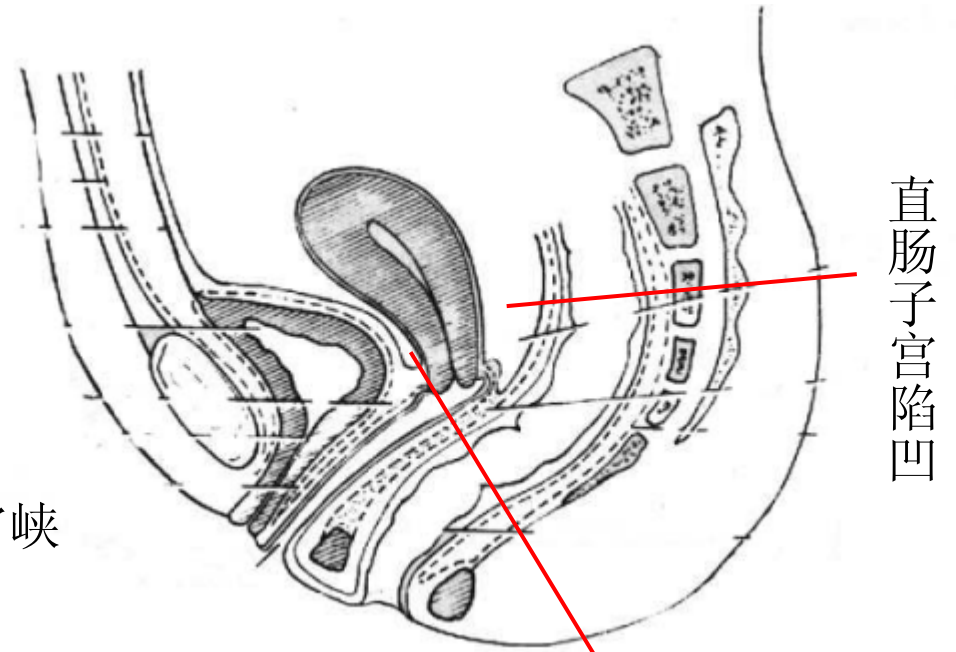

膀胱子宫陷凹



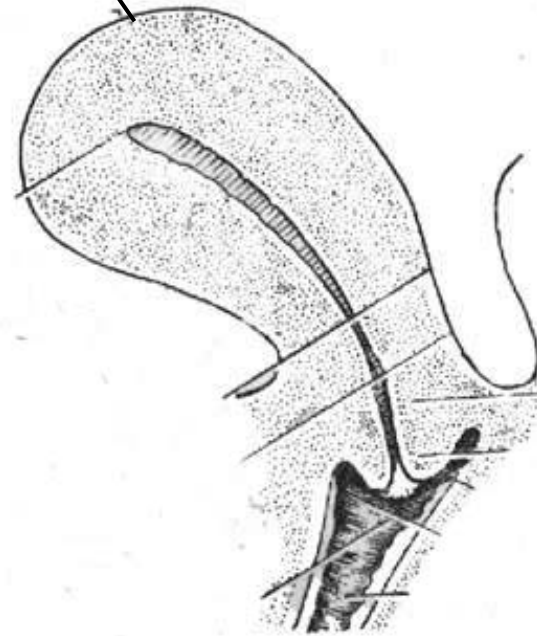

3、子宫的固定装置

(1) 子宫阔韧带

是子宫前后面的腹膜自子宫侧缘向两侧延伸，形成双层腹膜皱襞，可限制子宫向两侧移动。

(2) 子宫圆韧带

维持子宫的前倾



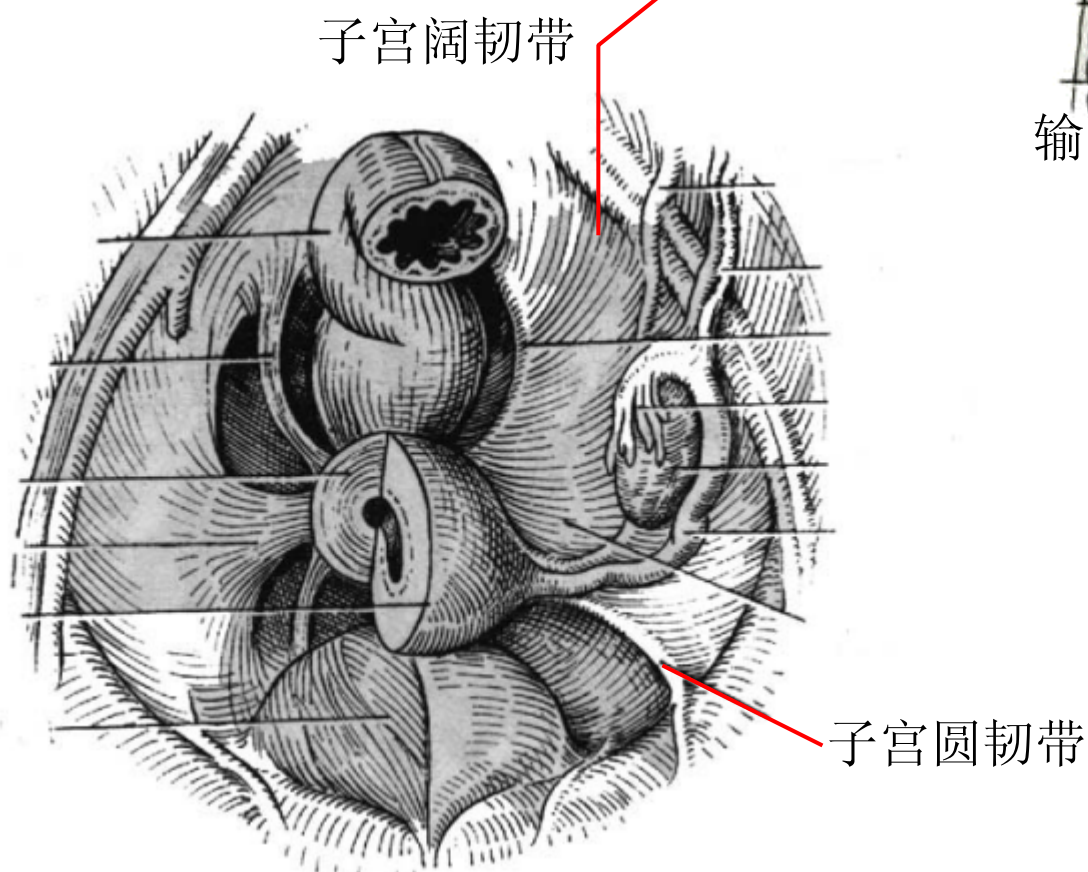

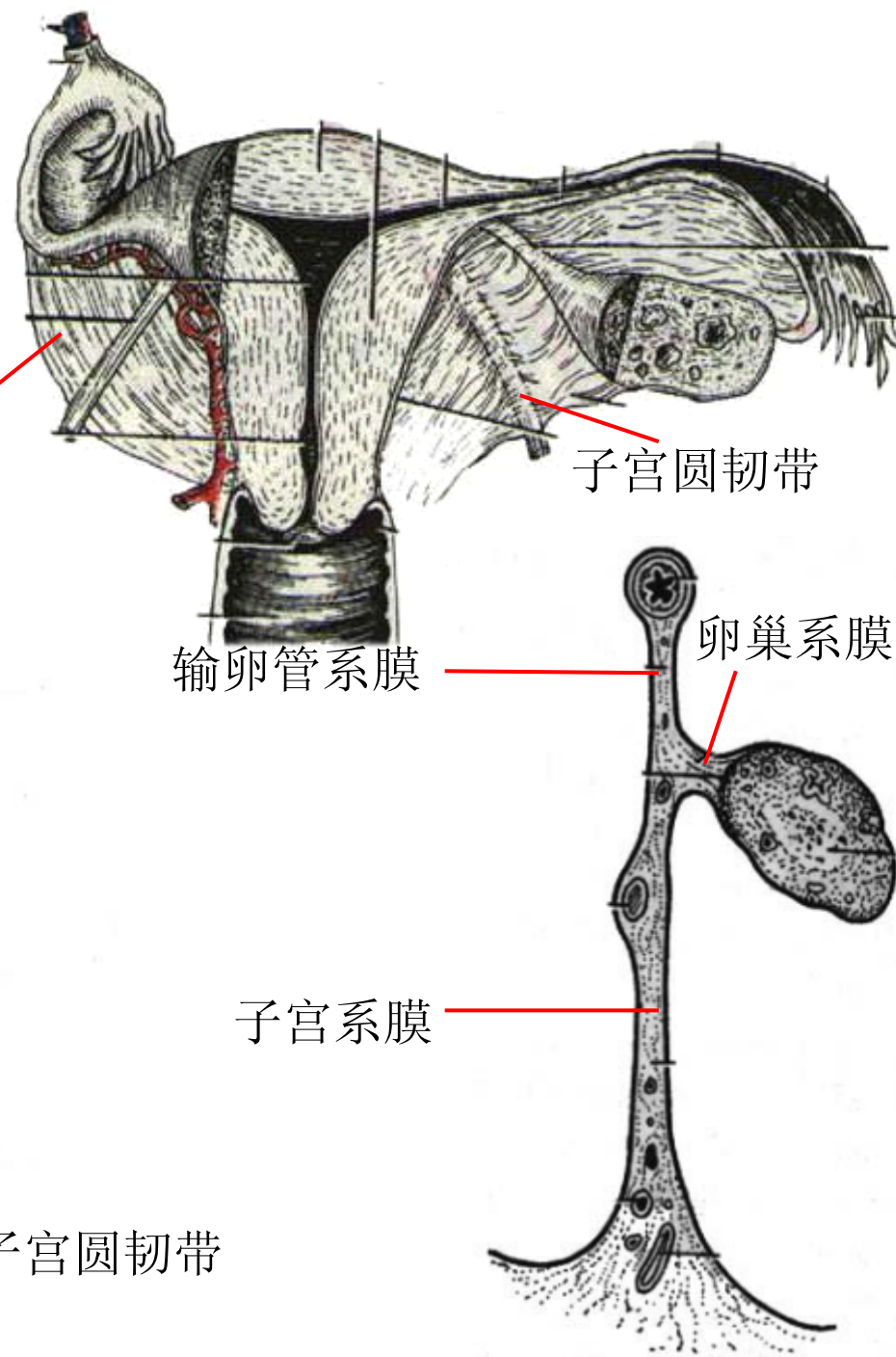

(3) 子宫主韧带

又称子宫颈旁组织，是维持子宫正常位置使子宫不向下脱垂的重要结构。

(4) 骶子宫韧带

向后上牵引子宫颈，与子宫圆韧带协同，维持子宫的前倾前屈。

其表面盖以腹膜形成直肠子宫襞。



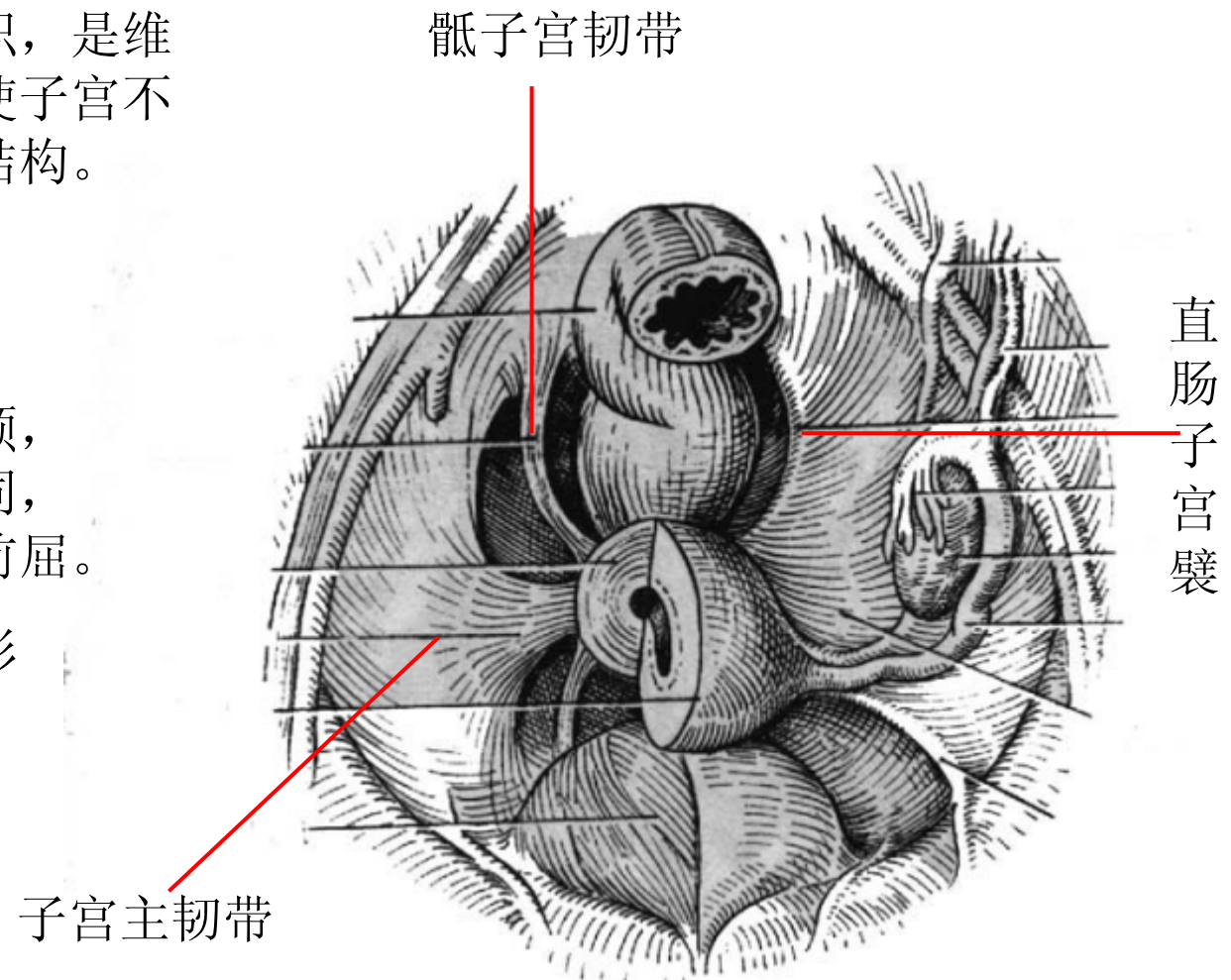

四、阴道

阴道穹

阴道的上端包绕子宫颈阴道部，在二者之间形成的环形凹陷。可分为前部、后部及两个侧部。



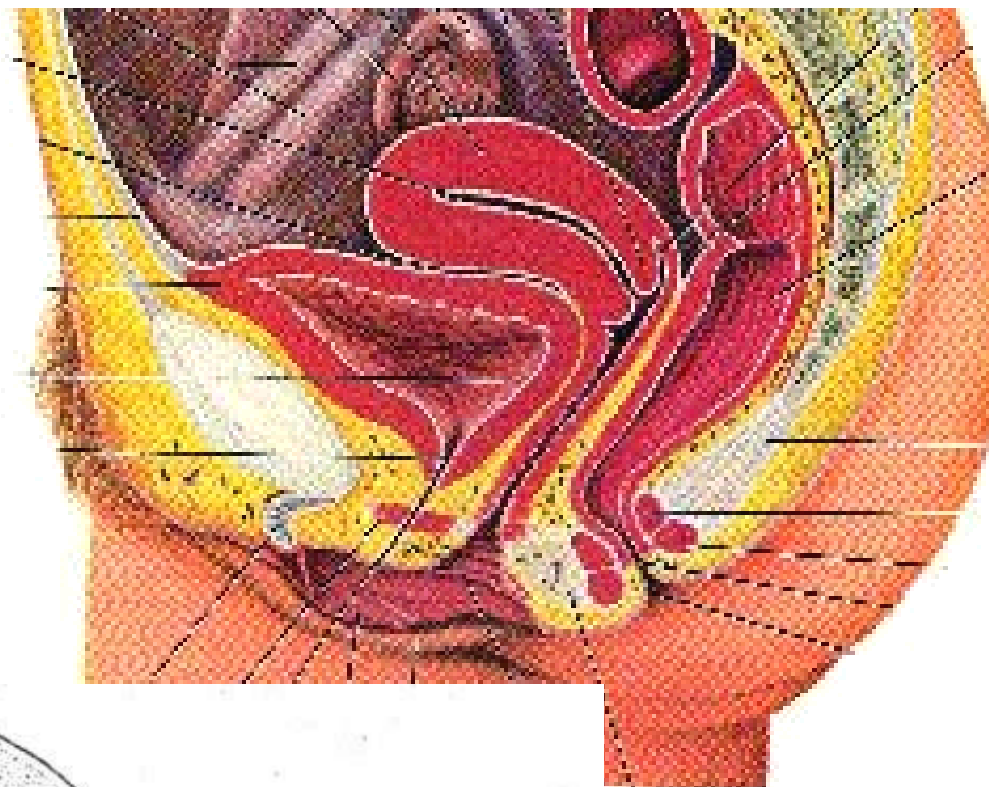

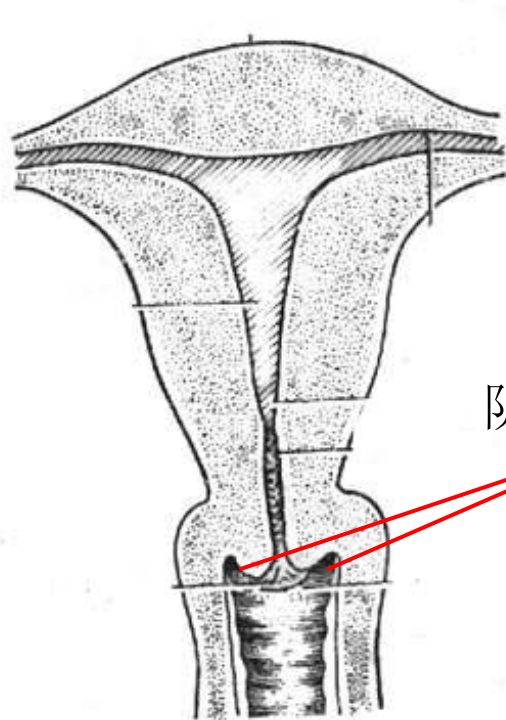

阴道穹侧部



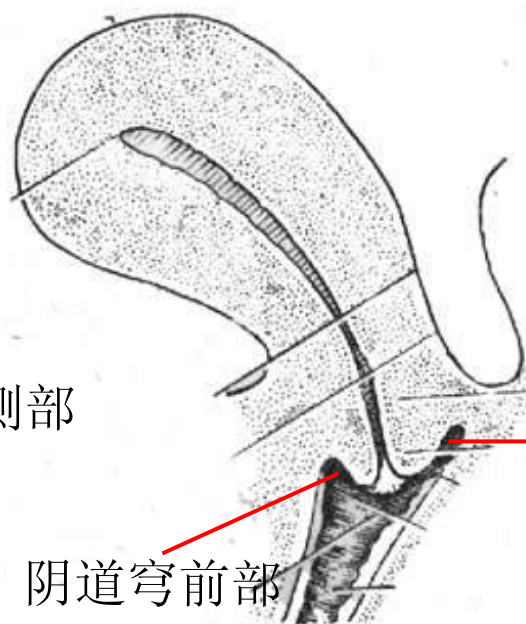

阴道穹后部

阴道穹前部

附：会阴

会阴是指盆膈以下所有组织而言。盆膈（肛提肌、尾骨肌及其上、下面的筋膜）将上方的盆腔和下方的会阴分开。

广义的会阴呈菱形，其境界：前方为耻骨联合下缘，后方为尾骨尖，两侧界为耻骨下支、坐骨支、坐骨结节和骶结节韧带。

狭义的会阴指肛门和外生殖器之间的区域。

第七章 腹膜

腹膜由间皮及少量结缔组织构成，薄而光滑，呈半透明状，是全身面积最大、配布最复杂的浆膜，具有分泌、吸收、保护、支持、修复等功能。


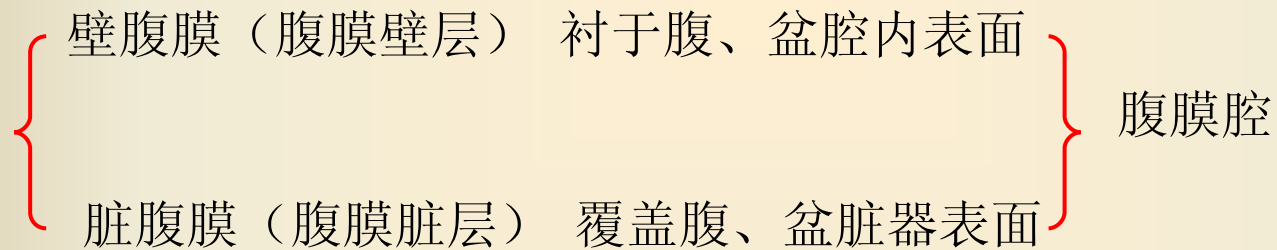

壁腹膜（腹膜壁层） 衬于腹、盆腔内表面
脏腹膜（腹膜脏层） 覆盖腹、盆脏器表面
腹膜腔